

MANIFESTACIONES CLÍNICAS DEL CET

El CET no afecta a dos personas de la misma manera

CEREBRO Y FUNCIÓN NEUROLÓGICA



- Epilepsia
- Nódulos subependimarios (SEN)
- Astrocitoma subependimario de células gigantes
- Trastornos neuropsiquiátricos asociados al complejo de esclerosis tuberosa (TAND)
- Trastornos de discapacidad intelectual
- Trastorno del espectro autista.
- Ansiedad, depresión, TDAH, problemas de conducta, problemas de sueño, agresión y problemas de memoria.

CORAZÓN



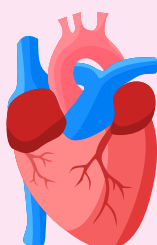

- Rabdomiomas cardíacos
- Arritmias cardíacas
- Focos grasos miocárdicos

PULMONES



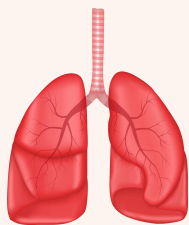

- Linfangioleiomiomatosis (LAM)
- Hiperplasia neumocítica micronodular multifocal (MMPH)

OJOS



- Hamartomas astrocíticos retinianos
- Parche acromático retiniano

DIENTES Y CAVIDAD BUCAL



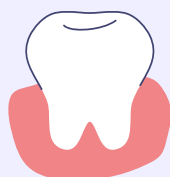

- Hamartomas astrocíticos retinianos
- Parche acromático retiniano

RIÑONES



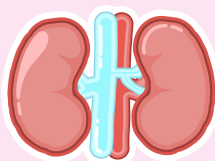

- Angiomiolipomas
- Quistes múltiples simples
- Enfermedad renal poliquística (síndrome de genes continuos)
- Carcinoma de células renales (raro)

PIEL



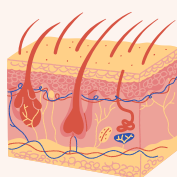

- Angiofibromas
- Fibromas ungueales
- Placas cefálicas fibrosas
- Parches de piel de tiburón
- Máculas de hipopigmentación focal (marcas de hoja de fresno)

HUESOS



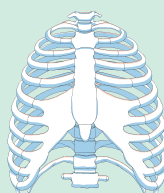

- Lesiones óseas escleróticas

OTROS SISTEMAS DE ÓRGANOS

- Los hamartomas y quistes no renales se observan comúnmente en la glándula suprarrenal, el hígado, los pulmones, los ovarios, el páncreas y el colon.